特集

エキスパートへの道—上部消化管

● 年頭所感	山本博徳	6
● 序説	赤松泰次	10
I. 中下咽頭		
● 中下咽頭の観察法と表在癌発見のコツ	川田研郎 ほか	12
● 広範な中下咽頭表在癌の局所治療のコツ	飯塚敏郎 ほか	16
II. 食道		
● 画像強調法併用拡大観察による食道表在癌の深達度診断	有馬美和子	23
● 表層拡大大型食道癌の ESD のコツと狭窄予防対策	小山恒男 ほか	29
● 小型 Barrett 食道表在癌の内視鏡診断—見逃さないためのコツ	貝瀬 満	35
● Barrett 腺癌の範囲診断	平澤 大 ほか	40
● 血行動態からみた食道・胃静脈瘤の治療戦略	小原勝敏	47
[コラム] POEM の開発秘話	井上晴洋	54
III. 胃		
● 通常光観察による早期胃癌診断のコツ	鈴木憲次郎 ほか	56
● IEE+ 拡大観察による早期胃癌診断のコツ—良・悪性の鑑別と範囲診断	土山寿志 ほか	61
● <i>H. pylori</i> 除菌後胃癌の診断と発見のコツ	小林正明 ほか	67
● <i>H. pylori</i> 陰性胃癌の診断と発見のコツ	藤崎順子 ほか	73
● 病変内に線維化を伴う ESD のコツ	豊永高史 ほか	80
● 残胃における ESD	豊永高史 ほか	85
● 血栓塞栓症高リスクの抗血栓薬服用者に対する ESD 周術期の対応	藤城光弘 ほか	91
[コラム] ESD の開発秘話	小野裕之	98
● 除菌治療抵抗性胃 MALT リンパ腫の治療—低線量放射線療法の有用性と問題点	赤松泰次 ほか	100
● 出血性ショックを伴う上部消化管出血症例への対応	丸山保彦 ほか	105
● 摘出困難な異物に対する内視鏡的摘出術の心構え	古川浩一 ほか	109
● 20mm を超える胃上皮下病変の治療方針決定	赤星和也 ほか	115
● 小児に対する上部消化管緊急内視鏡	中山佳子	121
● PEG 造設困難例に対する対応	高橋美香子	128
IV. 十二指腸		
● 十二指腸上皮性腫瘍の良・悪性鑑別診断	稲土修嗣 ほか	134
● 十二指腸腫瘍に対する内視鏡治療の選択 (EMR, ESD, LECS)	落合康利 ほか	140

- 次号予告・バックナンバー 146
- 投稿規定 147
- 編集後記 148



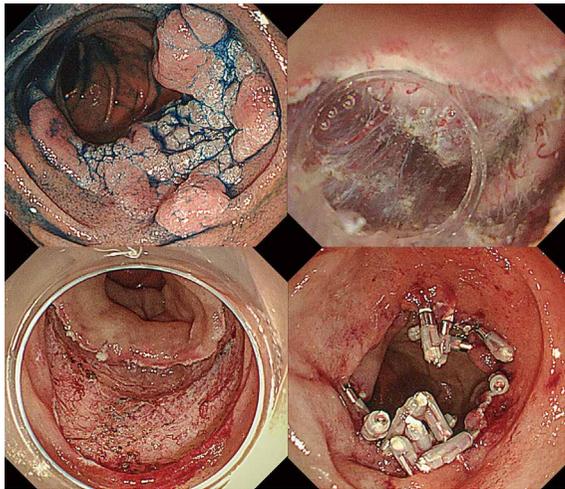

今月の表紙

落合康利 142,143 頁

□ 関連学会・研究会開催案内

Asian EUS Congress 2019	21
第 3 回 和歌山消化器内視鏡ライブデモンストレーションセミナー	96
第 46 回 日本小児内視鏡研究会	127

□ AD INDEX

オリンパス(株) EVIS LUCERA ELITE	表紙 4
持田製薬 リアルダ	1
(株)トップ モールキャップ/トップオーバーチューブ	8
富士フイルムメディカル(株) LASEREO	22
カイゲンファーマ(株) クリーントップ KD-1	34
堀井薬品工業(株) エニマクリン/マグコロール P	114