



特集

消化管粘膜下腫瘍のすべて

序説 消化管粘膜下腫瘍の診断と取り扱い update..... 櫻田 博史 936

【総論】

- 消化管粘膜下腫瘍の画像診断..... 引地 拓人 ほか 939
- 消化管粘膜下腫瘍における EUS の基本と近年の進歩..... 竹中 完 ほか 950
- 消化管粘膜下腫瘍の病理..... 石田 和之 959

【各論】

I. 食道

- 咽頭・食道粘膜下腫瘍の内視鏡診断..... 加藤 穰 ほか 971
- 食道粘膜下腫瘍の内視鏡的治療..... 島村 勇人 ほか 977
- 食道粘膜下腫瘍の外科治療..... 川久保博文 ほか 983

《Case Study》 粘膜下腫瘍様の形態を呈した食道表在癌の 1 例..... 都宮 美華 ほか 988

《Case Study》 ESD で切除した頸部食道に発生した気管支嚢胞..... 有馬美和子 ほか 990

II. 胃

- 胃粘膜下腫瘍の内視鏡診断..... 野間絵梨子 ほか 992

《Note》 胃粘膜下腫瘍の組織採取..... 小泉英里子 ほか 997

《Topics》 2cm 以下の粘膜下腫瘍の取り扱い..... 岩室 雅也 ほか 1001

- 胃粘膜下腫瘍の内視鏡治療 (動画付き)..... 平澤 欣吾 1003

《Note》 胃 NET の取り扱い..... 平澤 俊明 ほか 1011

- 胃粘膜下腫瘍の外科治療 (動画付き)..... 橋本 佳和 ほか 1015

《Topics》 High-risk GIST に対する治療戦略..... 西田 俊朗 ほか 1023

《Case Study》 除菌後進行胃癌 (アルマジロサイン陽性)..... 田中 匡実 ほか 1028

《Note》 噴門部 LECS のテクニカル Tips (動画付き)..... 森戸 淳 ほか 1030

III. 十二指腸

- 十二指腸粘膜下腫瘍の内視鏡診断..... 山崎 泰史 ほか 1033

- 内視鏡的・外科的治療 (D-LECS を含む)..... 平井悠一郎 ほか 1039

《Case Study》 内視鏡的切除を行った隆起型濾胞性リンパ腫..... 光 永 豊 ほか 1044

IV. 空腸 / 回腸

- バルーン内視鏡とカプセル内視鏡を中心とした

空腸・回腸粘膜下腫瘍の診断..... 大森 鉄平 1046



《Case Study》小腸血管肉腫—原発性小腸血管肉腫の1例—……………金澤 潤 ほか 1055

V. 大腸

・大腸粘膜下腫瘍の内視鏡診断（類似病変も含む）……………弓削 亮 ほか 1058

・大腸粘膜下腫瘍の内視鏡的治療

一直腸 NET の内視鏡的治療と治療後の対応について……………楠原光謹 ほか 1065

・大腸粘膜下腫瘍の外科治療—直腸 NET を中心に—……………石井雅之 ほか 1071

《Case Study》EUS-FNA にて確定診断に至った腸管子宮内膜症……………堀田欣一 1076

《Case Study》術前診断が困難であった mucosal prolapse syndrome……………早坂淳之介 ほか 1078

連載 内視鏡ビッグデータとICTを活用する

[第5回] JED Project の歩みとこれから……………松田浩二 1080

■ 次号予告・バックナンバー 1090

■ 投稿規定 1091

■ 編集後記 1092



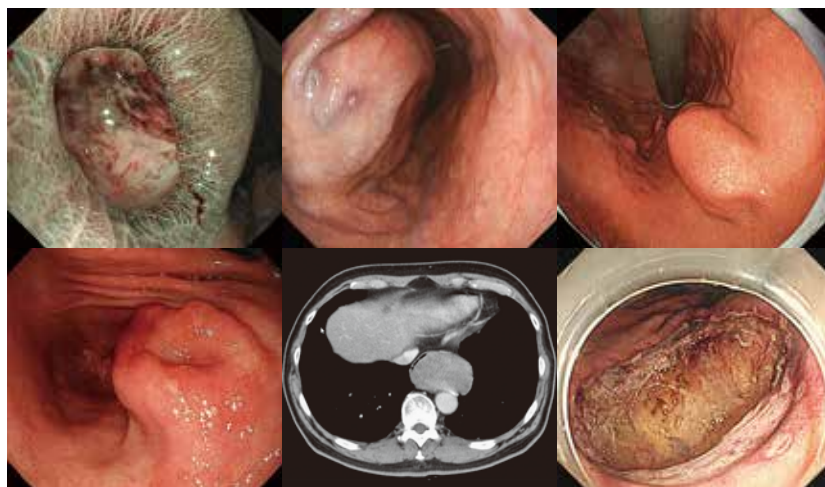

今月の表紙

a	c	e
b	d	f

a, b. 引地拓人 944, 943 頁

c, d. 川久保博文 984 頁

e, f. 平澤欣吾 1007 頁

AD INDEX

オリンパスマーケティング(株) Aplio i800 EUS (R814U) 表紙 4

富士フイルムメディカル(株) CAD EYE 929

カイゲンファーマ(株) リフタル K/リフティンニードル 934