

雑誌『小児内科 54 巻増刊号 小児疾患診療のための病態生理 3 改訂第 6 版』

荒畑 創先生論文「IV. 筋疾患 4. 顔面肩甲上腕型筋ジストロフィー」(481～485 頁)
に下記の通り誤りがございました。お詫びして訂正いたします。

481 頁右段 21 行目

【誤】～には重症となることが多い。

【正】～には重症となることが多い*^{a,b}。

*引用文献の追加がございました。

* a) Arahata K, et al : Introduction: the expansion of clinical and molecular genetic knowledge in facioscapulohumeral muscular dystrophy (FSHD). Muscle Nerve Suppl 2 : S1-3, 1995

* b) Lee JH, et al : Characterization of a tandemly repeated 3.3-kb KpnI unit in the facioscapulohumeral muscular dystrophy (FSHD) gene region on chromosome 4q35. Muscle Nerve Suppl 2 : S6-13, 1995

細谷要介先生論文「VII. 血液・腫瘍性疾患 27. 骨肉腫, Ewing 肉腫」(972～978 頁)
に下記の通り誤りがございました。お詫びして訂正いたします。

974 頁図 1

【誤】

【正】

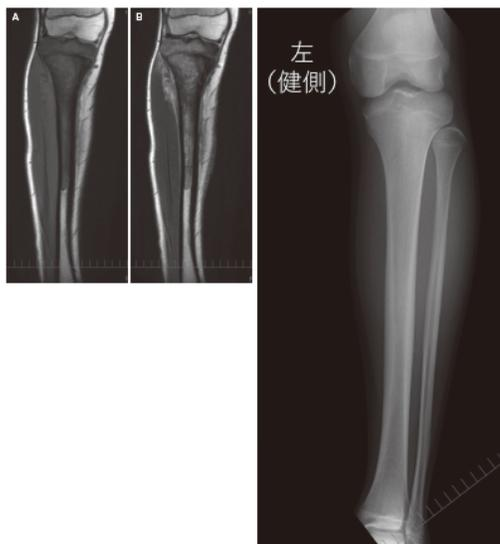

図 1 骨肉腫の単純 X 線像

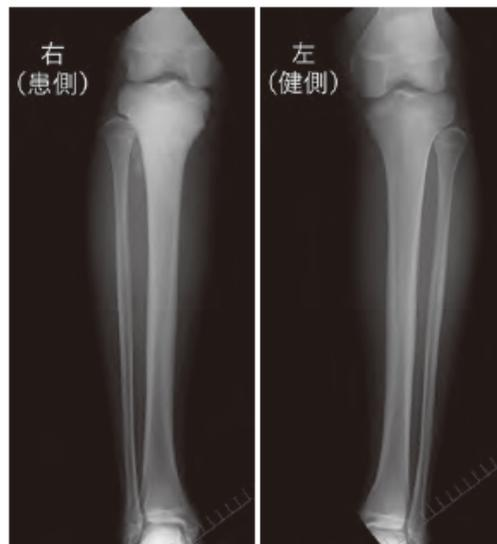

図 1 骨肉腫の単純 X 線像